

Lesiones benignas del Cérvix

Dr. C. Prof. Miguel Sarduy Nápoles.

Especialista de 2do grado Ginecología y Obstetricia

Profesor Titular e Investigador Auxiliar

Facultad Manuel Fajardo. ISCM-H

Ciudad Habana, 6 de abril de 2009
Año del 50 Aniversario del Triunfo de la Revolución

- **Histología del exo y endocérnix**
- **Causas que alteran la frontera epitelial**
- **Afecciones benignas del cérvix**
Ectopia. Ectropión. Pólipo. Otras
Cervicitis aguda. Etiología, síntomas, diagnóstico y tratamiento.
- **Afecciones benignas del cuerpo uterino.**
Mioma uterino. Clasificación anátomo clínica, sintomatología, diagnóstico y tratamiento.

Bibliografía:

Texto Prof. Rigol. Ginecología
Tratado de Ginecología. Tomo III. Botella Llusíá
Ginecología quirúrgica. Te Linde Octava Edición

Conferencia anterior

Grandes síndromes
ginecológicos

Objetivos

- Recordar los elementos anátomo-histológicos del cérvix.
- Conocer algunas benignas del cuello y el cuerpo uterino más frecuentes.
- Reconocer la importancia de la profilaxis en las cervicitis.
- Prepararlos para comprender mejor las lesiones premalignas y malignas del cuello uterino

Uterus and Adnexa

Frontal Section



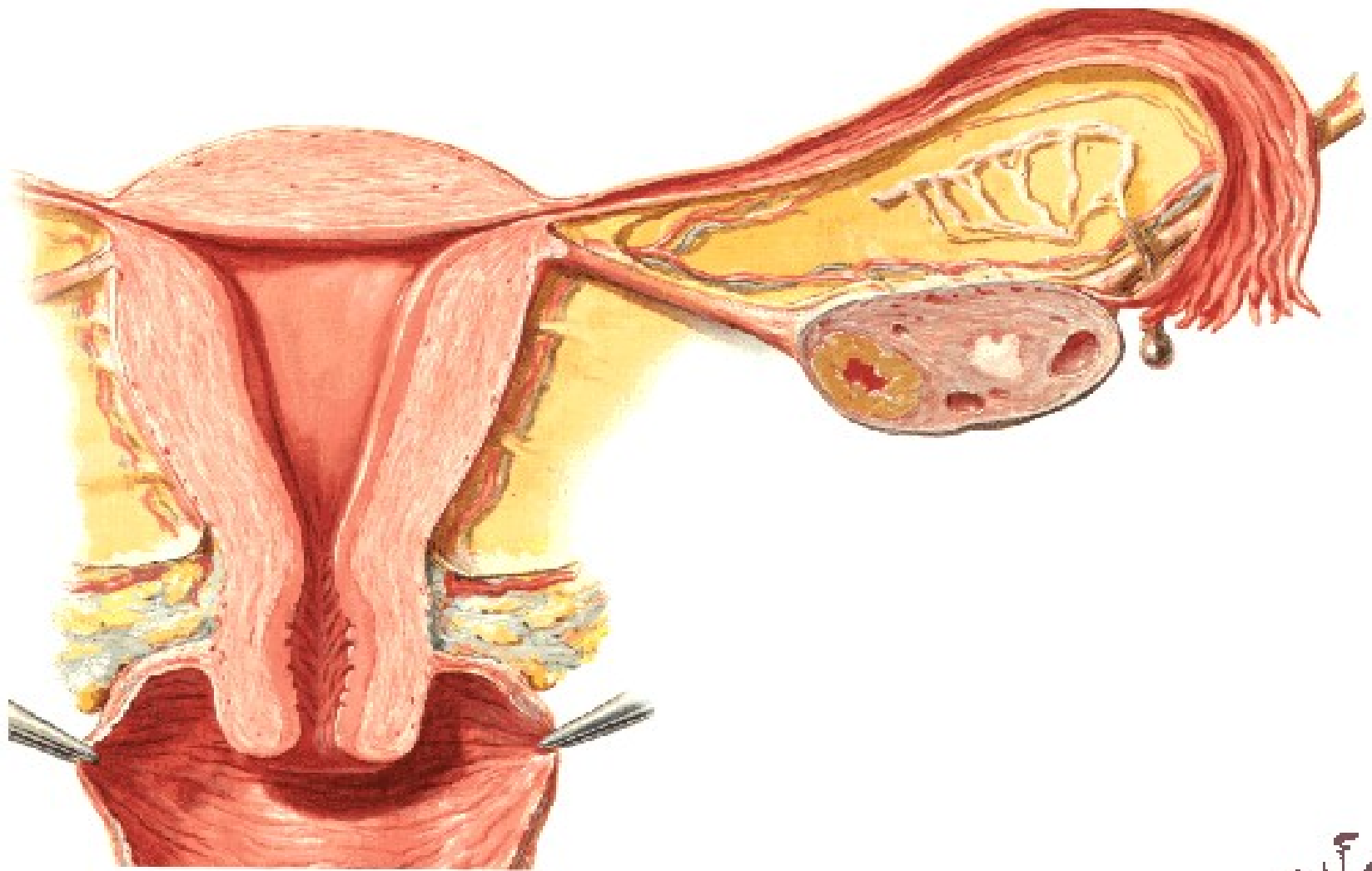

Unión escamo columnar

**Epitelio
pavimentoso
estratificado**

**Epitelio cilíndrico
monoestratificado**

Exocérnix
4

Endocérnix



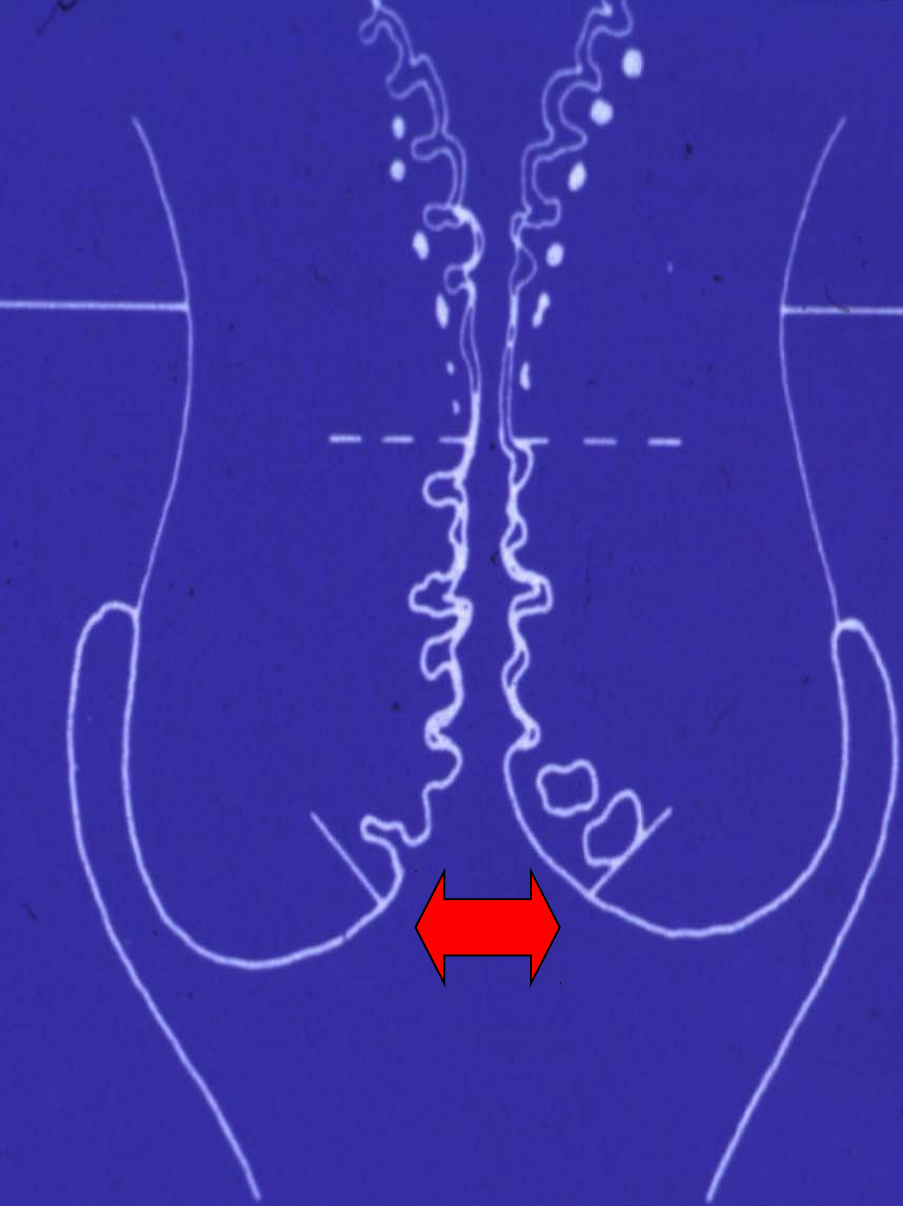

2



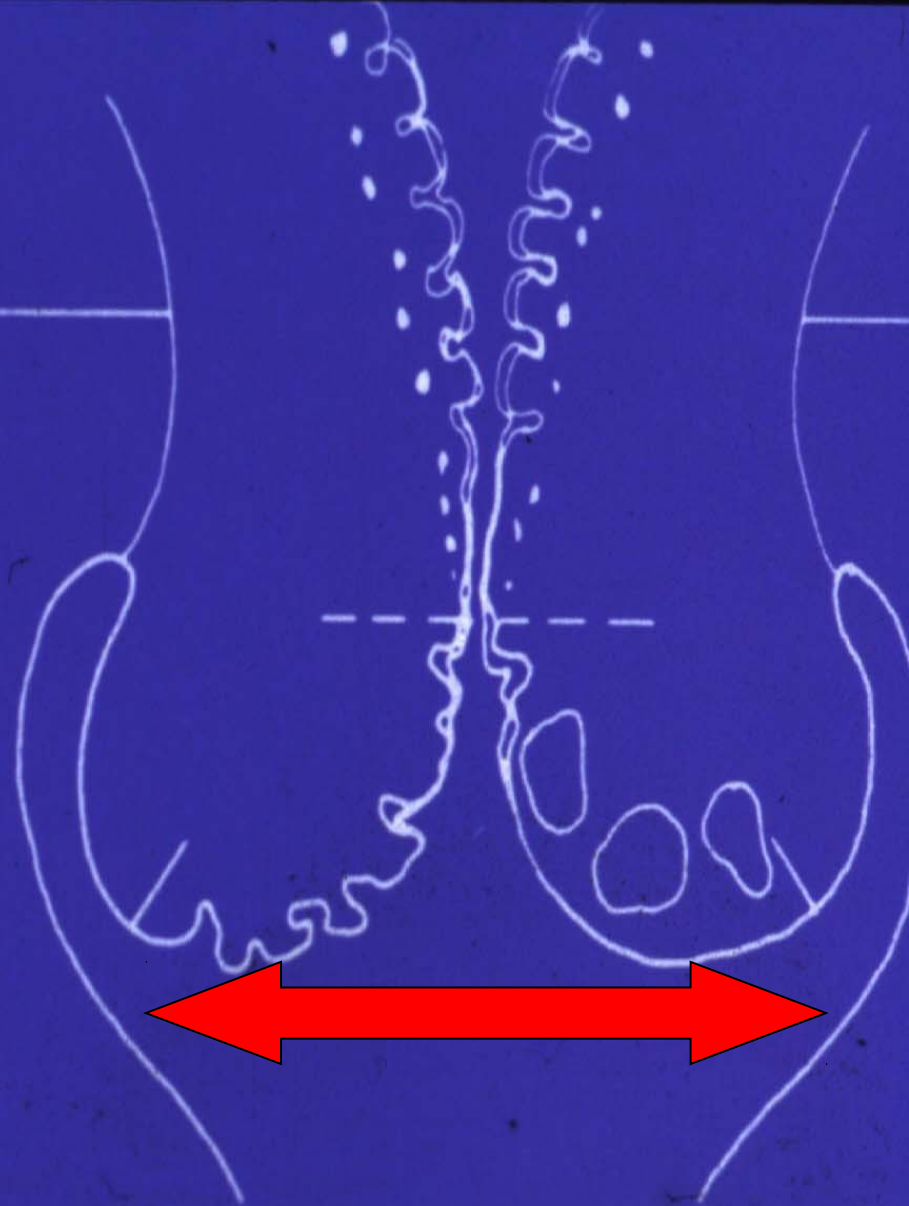

3

Causas que alteran la frontera epitelial

- **MOVIMIENTOS FISIOLÓGICOS**
- **CERVICITIS CRÓNICAS**
- **LESIONES TRAUMÁTICAS**



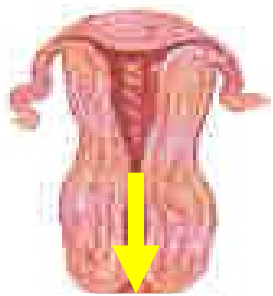

**Recién
nacida**



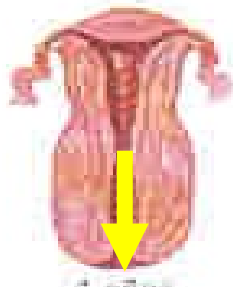

4 años



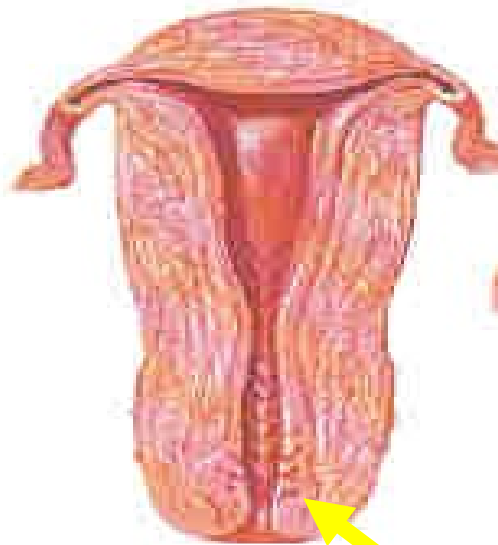

Pubertad



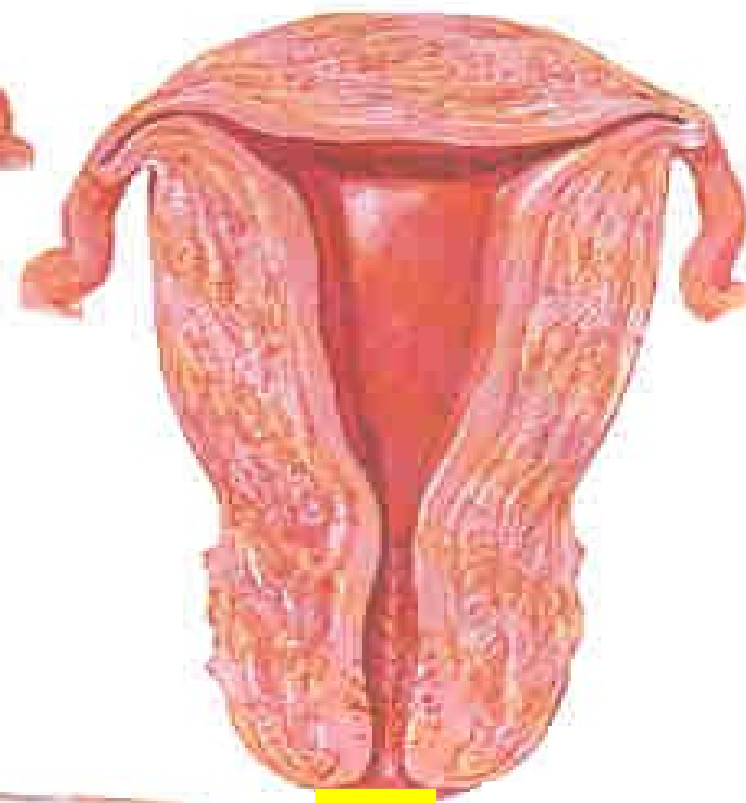

Adulta



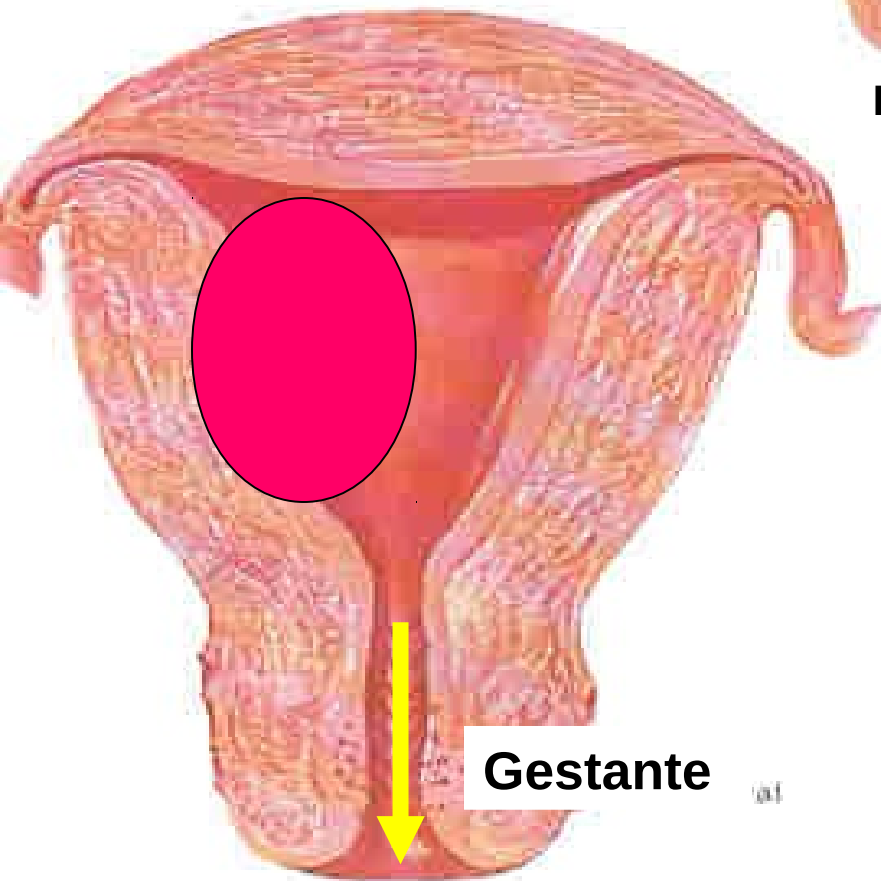

Gestante



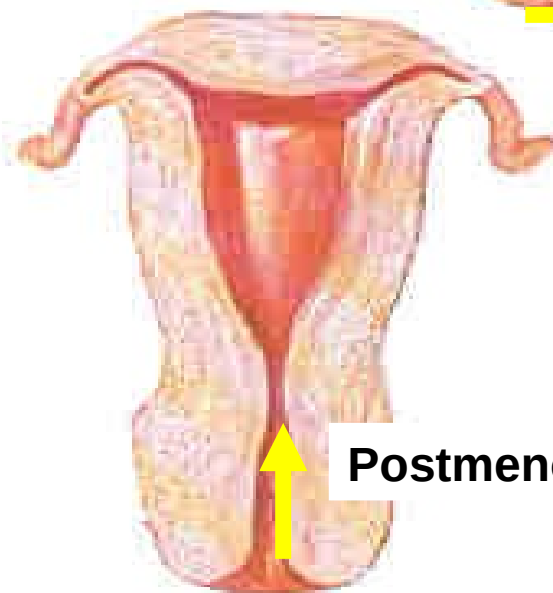

Postmenopausia

ECTOPIA Y ECTROPIÓN

EPITELIO CILÍNDRICO EN EL EXOCÉRVIX.



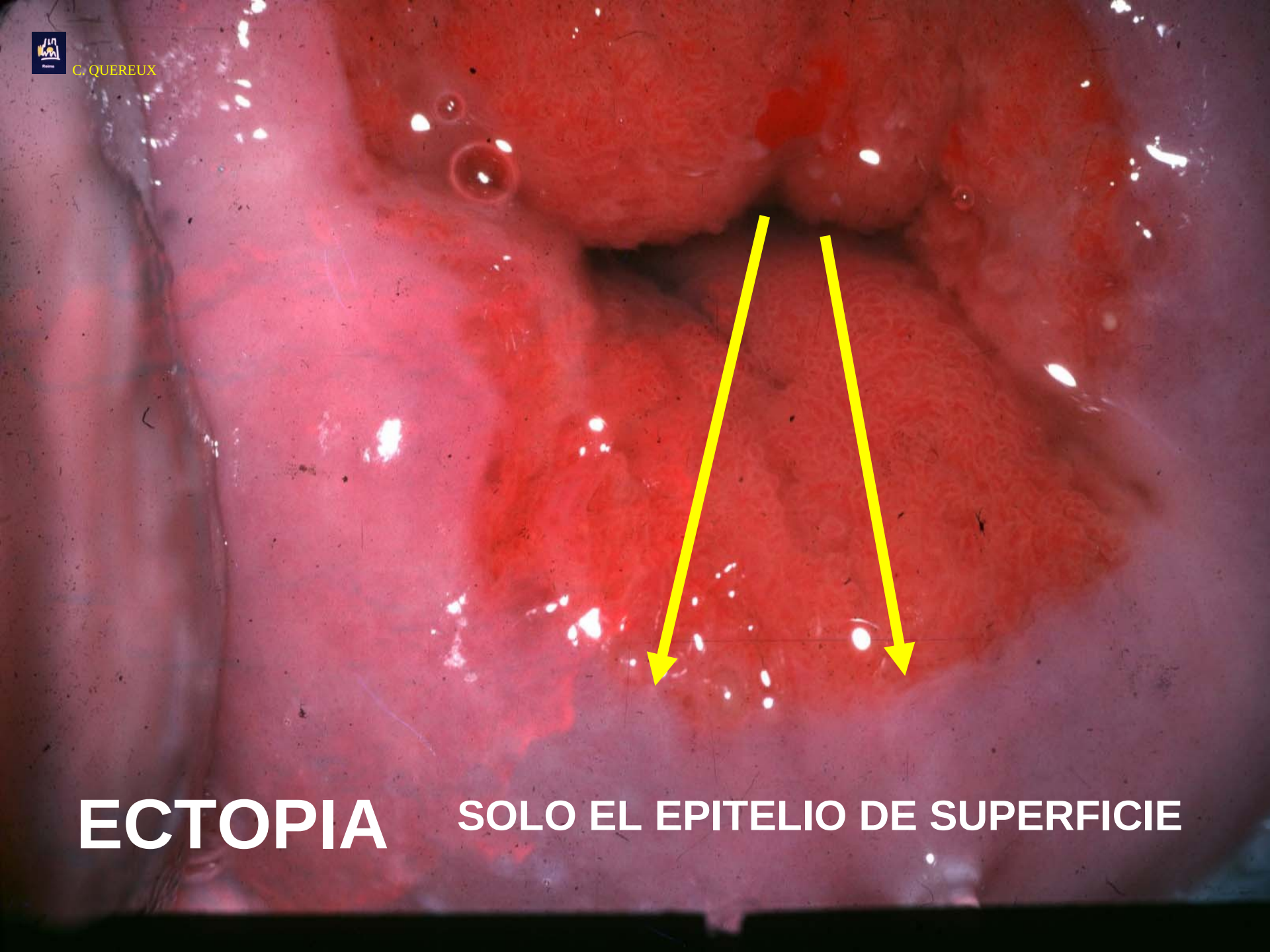

ECTOPIA

SOLO EL EPITELIO DE SUPERFICIE

EPITELIO DE SUPERFICIE CON GLÁNDULAS Y ESTROMA



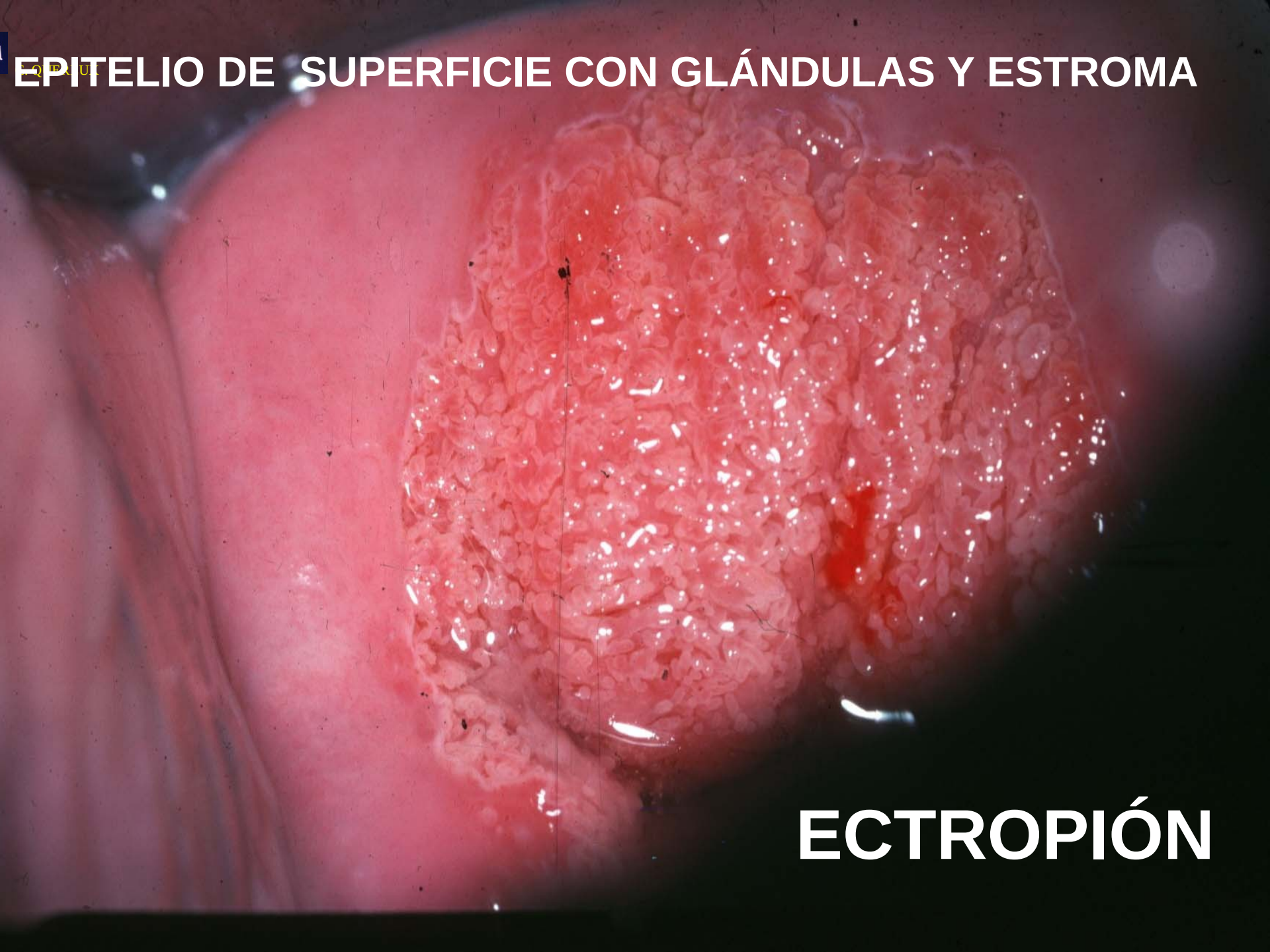

ECTROPIÓN

Pólipo endocervical

Hiperplasia focal de la mucosa endocervical que incluye estroma.

**Puede ser sésil o pedunculada,
único o múltiple**

SINTOMATOLOGÍA DEL PÓLIPO ENDOCERVICAL

SANGRAMIENTO POST COITAL

TRATAMIENTO DEL PÓLIPO ENDOCERVICAL

**EXÉRESIS Y
LEGRADO DEL SITIO
DE INSERCIÓN**



Desgarro lineal

Desgarros

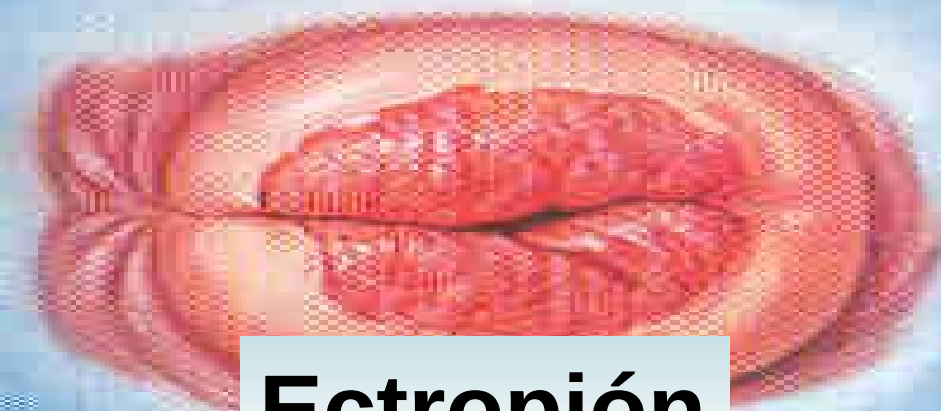

Ectropión

tórax lateral, con evasión

Sinequia



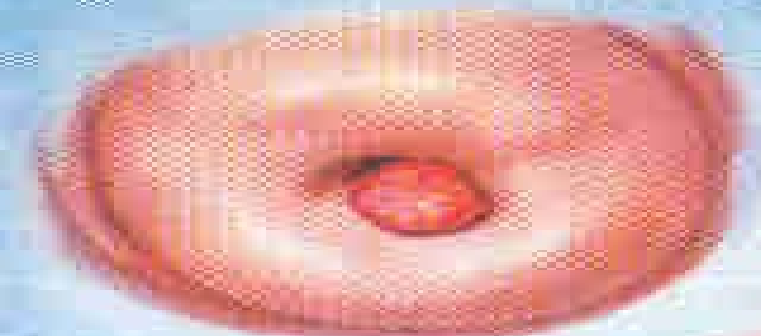

Pequeño pólipo cervical

Pólipos



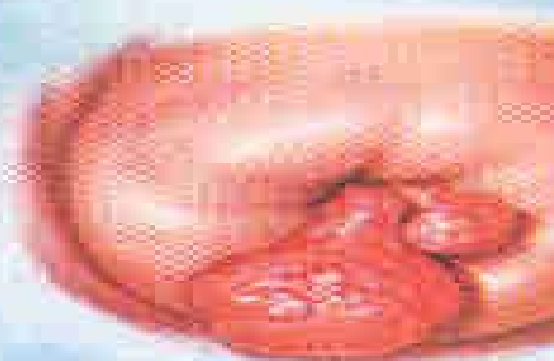

Pólipos cervicales

Estudio independiente

Afecciones benignas del cérvix

- Quistes de Naboth
- Sinequia de cuello
- Erosión
- Ulceras

CERVICITIS

- **Lesión inflamatoria**
- **Producida por la acción de gérmenes**
- **Se asientan en lesiones de origen traumático, ectopias, ectropión u otras.**
- **Puede involucrar otros segmentos del aparato genital**

CERVICITIS

**INESPECÍFICAS: ECTOPIAS, ECTROPIÓN,
DESGARROS, PÉRDIDA DEL TAPÓN MUCOSO.**

GONOCÓCCICAS: CÉRVIX SANO

**TUBERCULOSA: DESDE OTRAS ESTRUCTURAS
GENITALES**

**VIRÓICAS: HSV II, CITOMEGALOVIRUS, VPH,
ADENOVIRUS**