

Taller de Imagenología

Sistema Respiratorio I

Dr. Ricardo Ulises Ramos Hernández.

Especialista de 1^{er} grado en Medicina general integral.

Especialista de 1^{er} grado en Imagenología.

Master en procedimientos diagnósticos en atención primaria de salud

Anatomía Radiológica

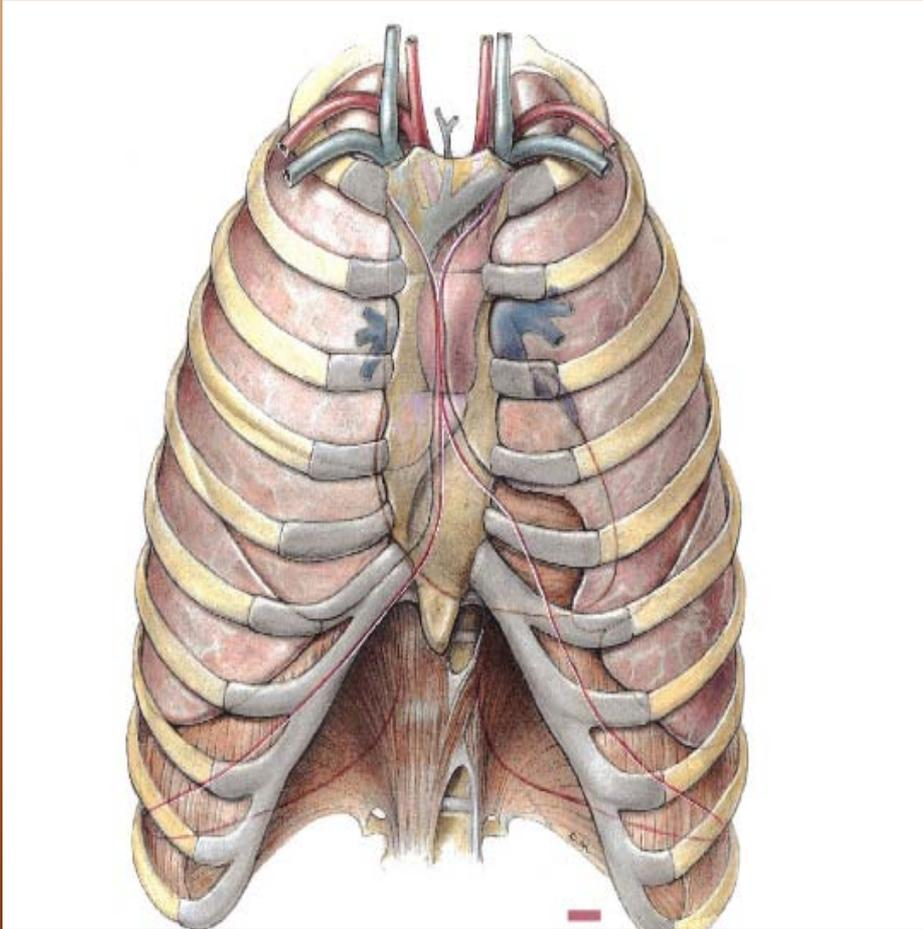

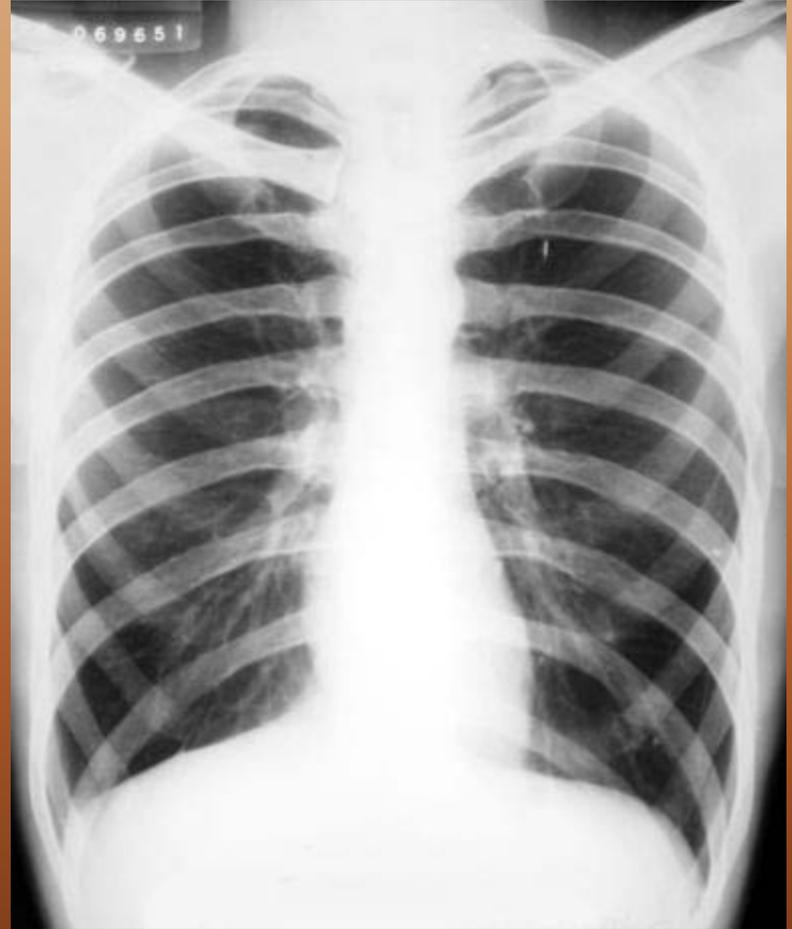

Técnicas de estudio

- *Radiografía convencional y Digital.*
- *Broncografía.*
- *TAC convencional ,Helicoidal, Alta resolución(TCAR)*
- *RMN del tórax.*
- *US de Tórax.*



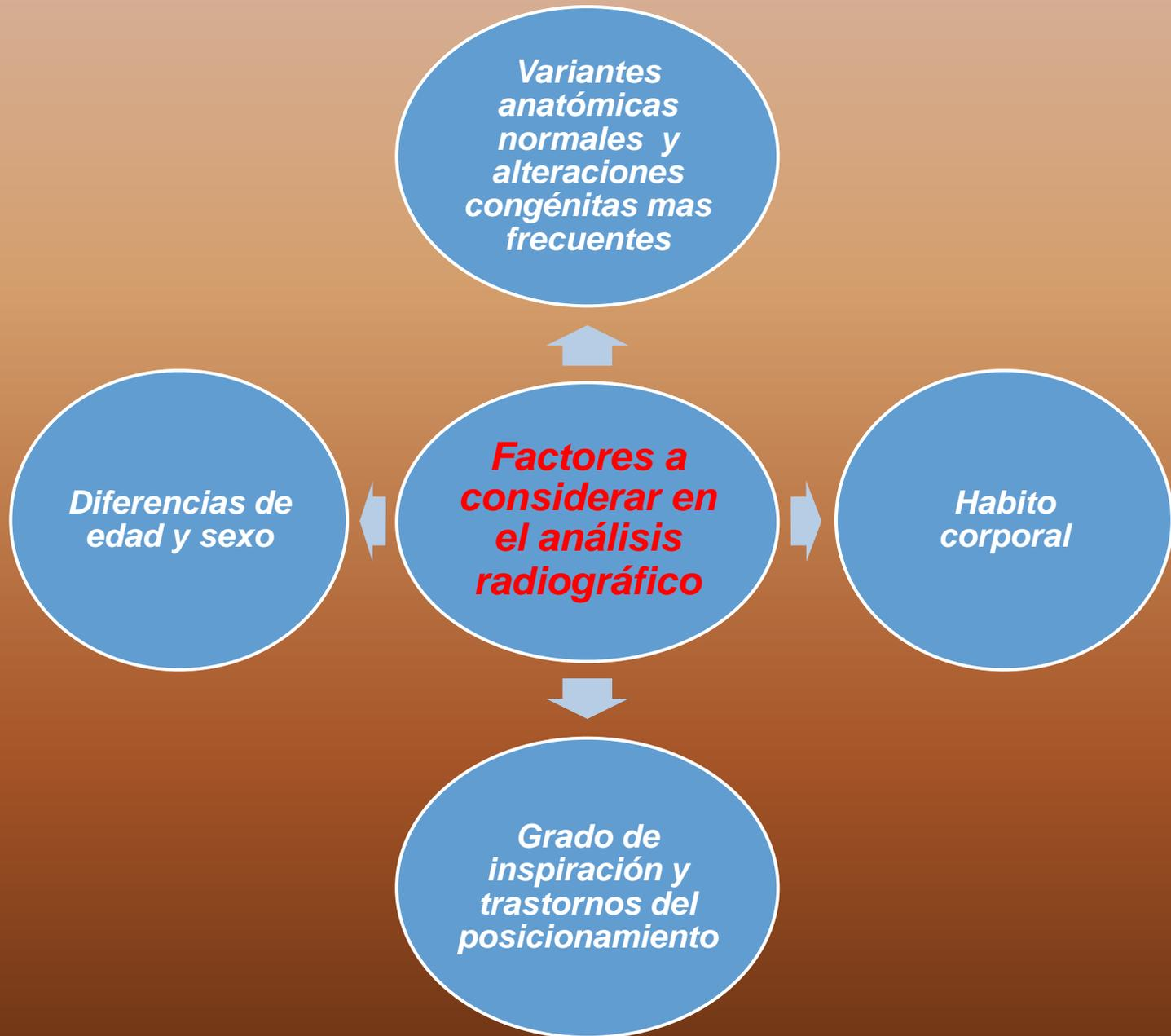

Tórax normal PA.



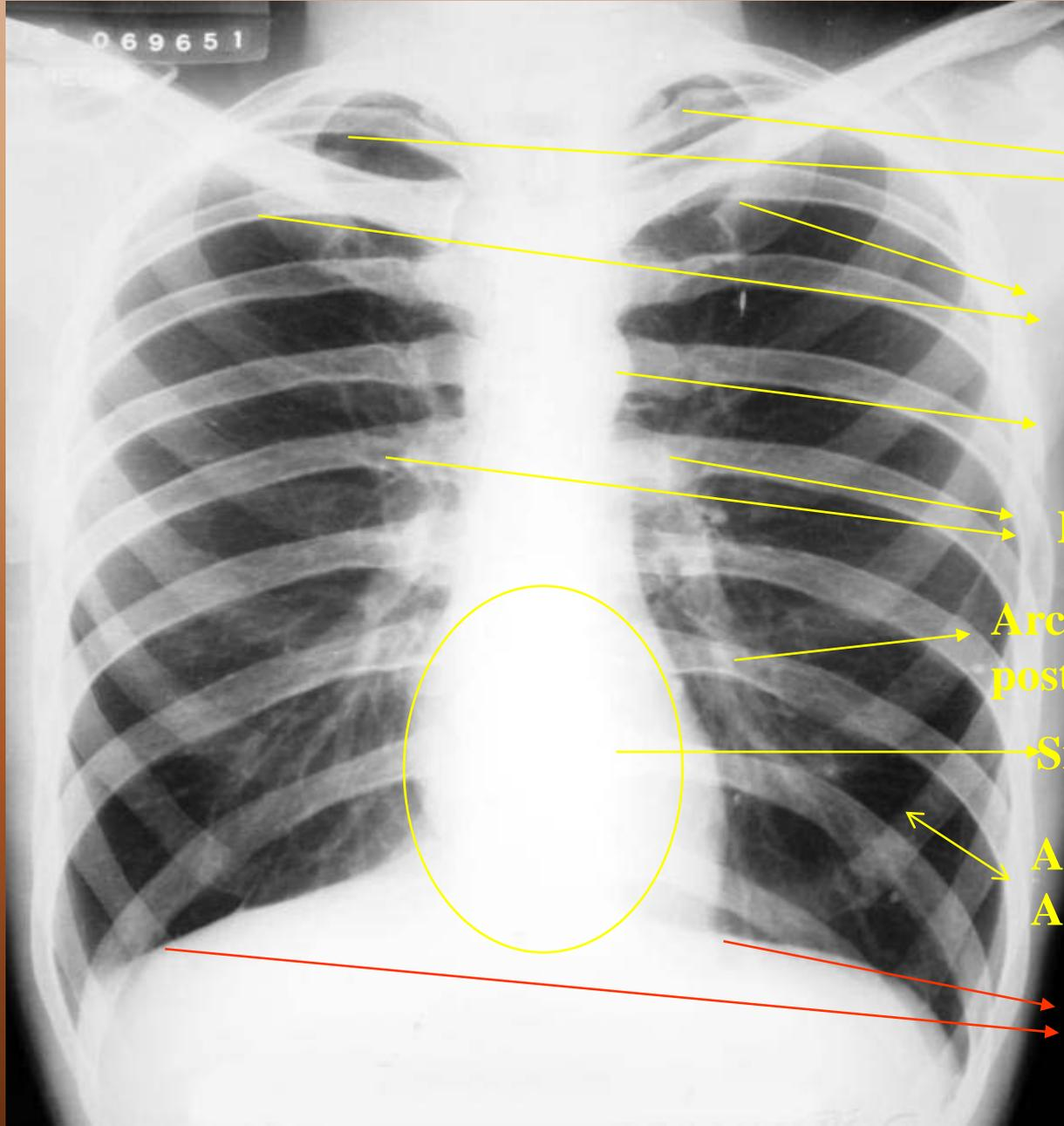

Vértices.

**Regiones
Infraclaviculares.**

Botón Aórtico.

Hilos pulmonares.

**Arcos costales
posteriores.**

Silueta cardíaca.

**Arcos costales
Anteriores.**

Hemidiafragmas.

Lateral de tórax.



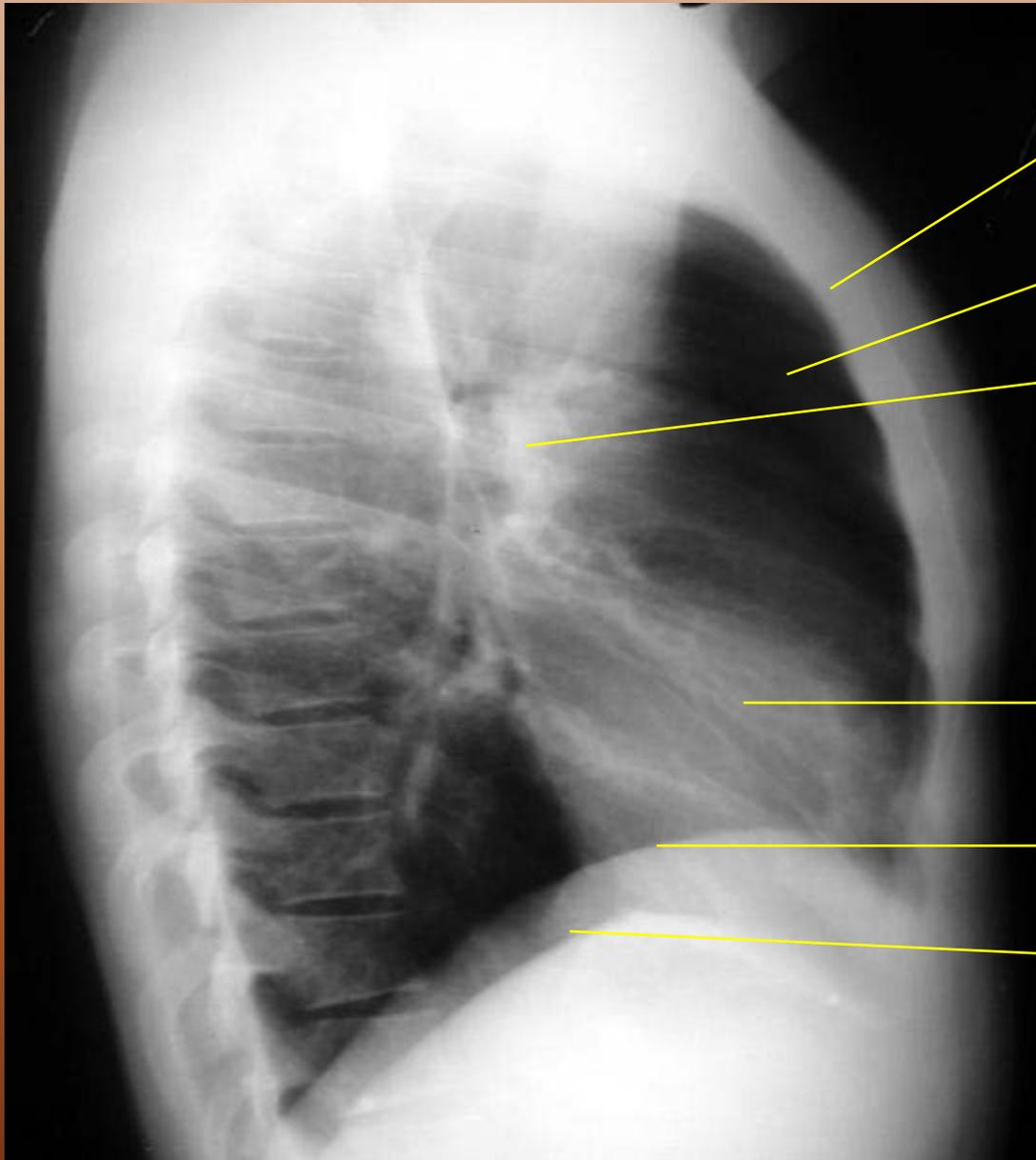

Esternón.

Espacio claro
Pulmonar retroesternal.

Hilio pulmonar.

Silueta cardíaca.

Hemidiafragma der.

Hemidiafragma izq.

Artefactos.



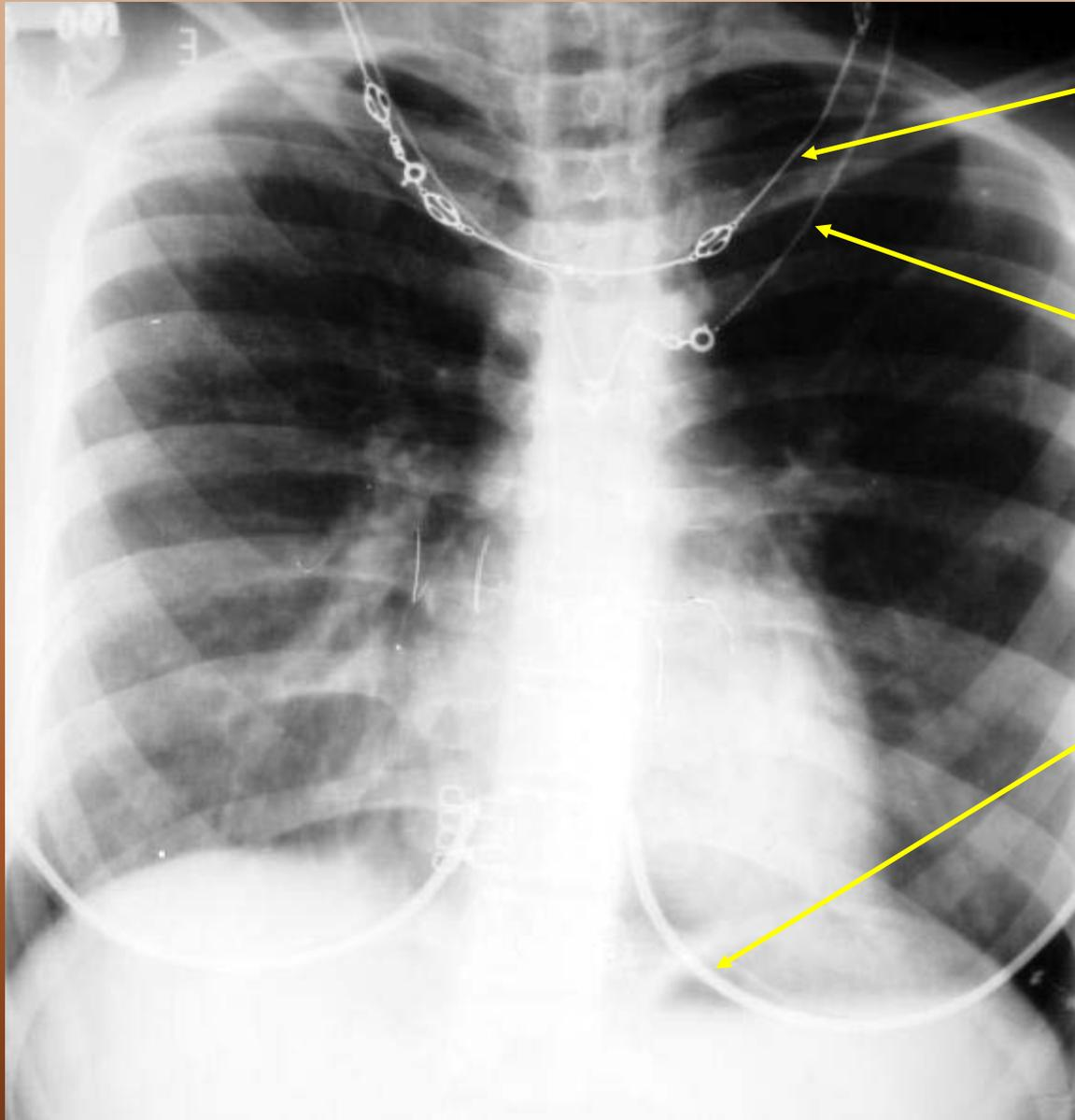

El error de una mala posición.



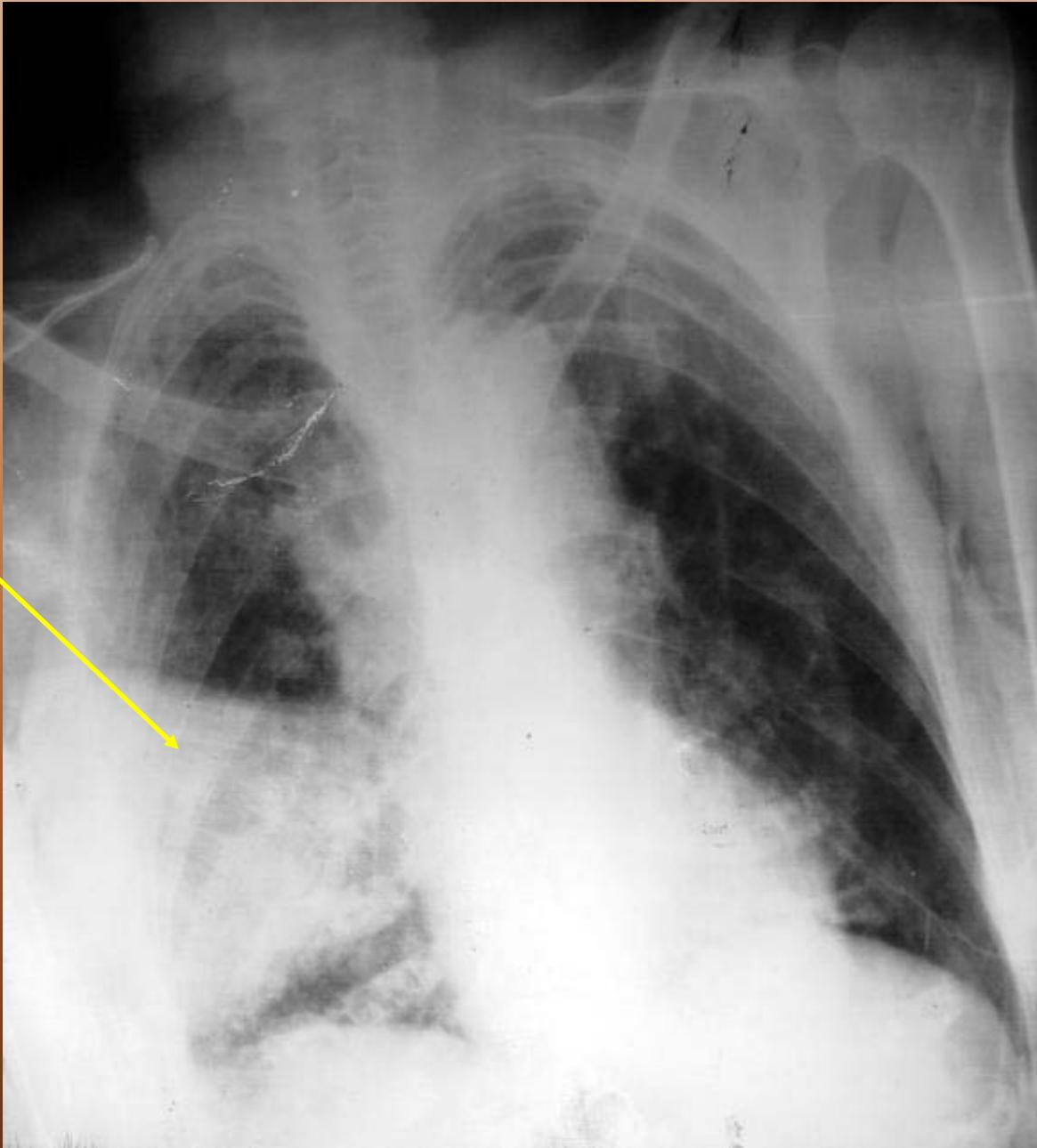

?

